

XXXO O

CONGRESSO NACIONAL DE COLOPROCTOLOGIA

23 E 24 DE NOVEMBRO

EUROSTARS OASIS PLAZA / FIGUEIRA DA FOZ



PROGRAMA

COM O APOIO CIENTÍFICO



XXXIII

Congresso Nacional de Coloproctologia

Inovação em Coloproctologia O FUTURO HOJE!

2024

MH Atlântico, Peniche

21 e 22 de novembro

spcoloprocto@gmail.com

PRESIDENTE DA SPCP

» F. Castro Poças

PRESIDENTE DE HONRA DO CONGRESSO

» António Banhudo

PRESIDENTE DO CONGRESSO

» Nuno Rama

SECRETÁRIA DO CONGRESSO

» Gabriela Duque

COMISSÃO ORGANIZADORA

» Ana Lúcia Sousa, Carlos Casimiro, Fernanda Maçoas, Gabriela Duque, Jorge Sousa, Nuno Rama, Paula Ministro, Sandra Barbeiro, Sandra Lopes, Teresa Santos Silva

COMISSÃO CIENTÍFICA

» Alexandre Duarte, Ana Azevedo, Ana Célia Caetano, Ana Lúcia Sousa, Ana Maria Oliveira, Ana Povo, António Oliveira, Bruno Rosa, Carlos Casimiro, Carlos Leichsenring, Carlos Vaz, David Horta, Fernanda Maçoas, F. Castro Poças, Gabriela Duque, João Casteleiro, Jorge Fernandes, Jorge Sousa, José Assunção Gonçalves, José Renato Pereira, Manuel Limbert, Marisa Santos, Nuno Rama, Paula Ministro, Paulo Salgueiro, Rafaela Loureiro, Sandra Barbeiro, Sandra Lopes, Sandra Pires, Susana Lopes, Teresa Santos Silva

JÚRIS DE AVALIAÇÃO DE TRABALHOS

VÍDEOS

» PRESIDENTE: Susana Ourô
» Vogais: Pedro Leão, Rafaela Loureiro, Sofia Mendes, Vítor Francisco

COMUNICAÇÕES ORAIS

» PRESIDENTE: Paulo Caldeira
» Vogais: Carlos Costa Pereira, Diana Martins, Manuela Ferreira, Marta Costa

CASOS CLÍNICOS

» PRESIDENTE: Henrique Morna
» Vogais: João Maciel, Mónica Sampaio, Marta Eusébio, Sandra Pires

POSTERS

» PRESIDENTE: Pedro Vaz
» Vogais: Ana Maria Oliveira, Horácio Perez, Rita Alves, Sara Catarino

**QUARTA-FEIRA
22 DE NOVEMBRO DE 2023**

CURSO PRÉ-CONGRESSO

Diretores: Paula Ministro/Carlos Casimiro

**CURSO "HANDS-ON" MÉDICO-CIRÚRGICO DE
PATOLOGIA ANORRETAL:**

ECOENDOANAL E TERAPÊUTICA DA DOENÇA DE CROHN
PERIANAL

09:30 - 10:00 Introdução

Orgânica do curso | PAULA MINISTRO

Importância da abordagem multidisciplinar na patologia anorretal

10:00-12:30 Princípios teóricos

Moderadores: Carlos Casimiro | Paula Ministro

Anatomia ultrassonográfica do canal anal e do reto e indicações da Ecografia
endoanal e endorretal | DIANA MARTINS

Ressonância magnética na patologia anorretal | CHANTAL ALBUQUERQUE

10:50 COFFEE - BREAK

Decisão médico-cirúrgica na doença de Crohn perianal

a. A terapêutica médica | EUGÉNIA CANCELA

b. Terapêutica cirúrgica | FERNANDO VALÉRIO

Discussão

12:30 ALMOÇO

**QUARTA-FEIRA
22 DE NOVEMBRO DE 2023**

14:00 Prática

Casos clínicos – *hands-on* de ecoendoanal – Exames Especiais –

- a. Incontinência
- b. Fistulas
- c. Estadiamento de carcinoma do reto
- d. Avaliação de LSE

Casos clínicos de DC perianal – bloco operatório

3 doentes de fistulas perianais de Crohn, com tratamento com células estaminais, com a presença na sala operatória, alternadamente

**QUINTA-FEIRA
23 DE NOVEMBRO DE 2023**

CURSOS PÓS-GRADUADOS

08:30 - 12:30

CURSO I

INVESTIGAÇÃO CLÍNICA EM COLOPROCTOLOGIA

Moderadores: Miguel Areia/Diogo Libânio

08:30-09:30 Elaborar uma proposta de um estudo clínico | **MIGUEL AREIA**

09:30-10:30 Registo de estudo, Consentimento informado e Proteção de dados | **DIOGO LIBÂNIO**

10:30-11:00 Coffee-Break

11:00-11:45 Análise estatística: testes estatísticos e medidas de associação | **MIGUEL AREIA**

11:45-12:30 Escrita Médica | **DIOGO LIBÂNIO**

**QUINTA-FEIRA
23 DE NOVEMBRO DE 2023**

CURSO II

DST NA PRÁTICA CLÍNICA

Moderadores: Jaime Ramos/ José Assunção Gonçalves

08:30-08:50 Perspectiva epidemiológica de um problema de Saúde Pública | CATARINA OLIVEIRA

08:50-09:10 Proctites infecciosas: os agentes mais comuns - do diagnóstico ao tratamento | ANA MARIA OLIVEIRA

09:10-09:30 Proctites infecciosas: outros agentes menos comuns
CÁTIA CALDAS

09:30-10:00 Lesões anais e perianais não-HPV - diagnóstico e tratamento | JOÃO BORGES DA COSTA

10h00 - 10h30 - Discussão

10h30 - 11h00 - Coffee Break

11:00-11:45 Condilomas anoperineais - as várias abordagens e os diferentes tratamentos

11:00-11:15 JOEL LOPES DOS REIS

11:15-11:30 SARA ALBERTO

11:30-11:45 SILVIA NEVES

11:45-12:00 - Lesões displásicas do canal anal: rastrear para melhor tratar. Da teoria à prática | ROSA COELHO

12:00-12:30 Discussão

**QUINTA-FEIRA
23 DE NOVEMBRO DE 2023**

CURSO III

RESSEÇÃO ENDOSCÓPICA TRANSANAL

CURSO PATROCINADO POR APPLIED MEDICAL

Moderadores: Nuno Vilela/ Nuno Rama

8H30 - PARTE 1 - TEÓRICO-PRÁTICA

08:30-08:45 Resseção endoscópica transanal de tumores do reto: indicações | RITA SEARA

08:45-09:00 Resseção endoscópica transanal - como fazemos
OLGA OLIVEIRA

09:00-09:15 Resseção endoscópica - a prática do gastroenterologista
| ANÍBAL FERREIRA

09:15-09:30 Discussão

09:30-09:45 Resseção transanal após neoadjuvância, que evidências?
CARLOS COSTA PEREIRA

09:45-10:00 TaTME: Quando e como fazemos | SUSANA OURÔ

10:00-10:15 TaTME: Análise crítica e evidências | NUNO RAMA

10:15-10:30 Discussão

10H30-11:00 - Coffee-Break

11:00-12:30 PARTE 2 - ESTAÇÃO PRÁTICA

**QUINTA-FEIRA
23 DE NOVEMBRO DE 2023**

CURSO IV

TERAPÊUTICAS INSTRUMENTAIS NA PROCTOLOGIA

CURSO PATROCINADO POR ALFASIGMA

Moderadores: Sandra Barbeiro/Ana Lúcia Sousa

08:30-09:00 Laqueação elástica de hemorroidas | **CARINA LEAL**

09:00-09:30 Esclerose com polidocanol espumoso | **PAULO SALGUEIRO**

09:30-10:00 Injeção anal de toxina botulínica | **ANA CÉLIA CAETANO**

10:00-10:30 Discussão

10:30-11:00 Coffee-Break

11:00-11:30 Tratamento de condilomas | **ROSA COELHO**

11:30-12:00 Biópsia e excisão de pequenas lesões anais benignas e de trombo hemorroidário | **MIGUEL CUNHA**

12:00-12.30 Discussão

**QUINTA-FEIRA
23 DE NOVEMBRO DE 2023**

CURSO V

ENFERMAGEM EM COLOPROCTOLOGIA

Moderadores: Nancy Contente/ Isabel Morais/ Gabriela Duque

08:30-09:15 Ostomias intestinais: como intervir perante situações complexas | **LILIANA GRILO MIRANDA**

09:15-10:00 Administração de biológicos | **MANUELA PERALTA**

10:00:10:30 Discussão

10:30-11:00 Coffee-Break

11:00-11:30 Lesões decorrentes do posicionamento em cirurgia colorretal | **LINA CAETANO**

11:30-12:00 Enfermagem nas técnicas avançadas de colonoscopia | **HELENA LOUREIRO**

12:00-12:30 Discussão

**QUINTA-FEIRA
23 DE NOVEMBRO DE 2023**

CURSO VI

TRATAMENTO DE DEISCÊNCIAS ANASTOMÓTICAS COLORECTAIS

CURSO PATROCINADO POR B.BRAUN MEDICAL

Moderadores: Manuel Limbert / Isadora Rosa

08:30-10:30 Parte A – Teórico-Prática | MANUEL LIMBERT / ISADORA ROSA

10:30-11:00 Coffee-Break

11:00-12:30 Parte B – Estação Prática com Endosponge®

| MANUEL LIMBERT / ISADORA ROSA

QUINTA-FEIRA 23 DE NOVEMBRO DE 2023

14:00 - 14:30

SESSÃO DE ABERTURA

HOMENAGEM PÓSTUMA AOS PROFESSORES AMÍLCAR MASCARENHAS SARAIVA E ANTÓNIO ARAÚJO TEIXEIRA

Nuno Rama - Presidente do Congresso,

António Banhudo - Presidente de Honra

Helena Vasconcelos - Sociedade Portuguesa de
Gastroenterologia

Paulo Costa - Presidente da Sociedade Portuguesa de
Cirurgia

Manuel Teixeira Veríssimo - Ordem dos Médicos

F. Castro Poças - Presidente da Sociedade Portuguesa de
Coloproctologia

14:30 - 16:00

MESA REDONDA I

CROSS-TALK MÉDICO-CIRÚRGICA NA DOENÇA INFLAMATÓRIA INTESTINAL

Presidente: João Pimentel

Moderadores: Sandra Lopes/Fernando Valério

14:30-14:50 DC penetrante abdominal

JOANA ROSEIRA / ÉDGAR AMORIM

14:50-15:00 Discussão

15:00-15:20 Objetivos terapêuticos na DII

BRUNO ARROJA / SANDRA MARTINS

15:20-15:30 Discussão

15:30-15:50 Padrões de Qualidade

PAULA MINISTRO / CARLOS CASIMIRO

15:50-16:00 Discussão

**QUINTA-FEIRA
23 DE NOVEMBRO DE 2023**

16:00 - 16:30

CONFERÊNCIA I

**DOENÇA INFLAMATÓRIA INTESTINAL - PASSADO,
PRESENTE E FUTURO**

Presidente: João Ramos de Deus
Conferencista: Francisco Portela

16:30 - 17:00

I N T E R V A L O

17:00 - 18:00

MESA REDONDA II

URGÊNCIAS EM COLOPROCTOLOGIA

Presidente: Ana Azevedo
Moderadores: Teresa Santos Silva/ Gabriela Duque

17:00-17:20 Volvo intestinal | LILIANA ELISEU / SANDRA AMADO

17:20-17:30 Discussão

17:30-17-50 Colite Isquêmica | DAVID HORTA / PAULO ALVES

17:50-18:00 Discussão

**QUINTA-FEIRA
23 DE NOVEMBRO DE 2023**

18:00 - 19:00

COMUNICAÇÕES ORAIS I

Presidente: Helena Vasconcelos

Moderadores: Susana Lopes/Carlos Boto

Apresentação de resultados do inquérito aos sócios da Sociedade Portuguesa de Coloproctologia

SPCP | Bruno Rosa

21190 - Deep Learning e Anuscopia de Alta Resolução: a Avaliação do Impacto da Coloração e Manipulação Terapêutica na Detecção Automática de Lesões Precursores de Cancro Anal

Centro Hospitalar Universitário São João

Miguel Martins

21054 - OUTCOMES DE DOENTES COM PÓLIPOS MALIGNOS SEM CRITÉRIOS DE CURA ENDOSCÓPICA

Hospital da Senhora da Oliveira, Guimarães

Ana Isabel Ferreira

21291 - Recorrência pós-mucosectomia piecemeal de large lateral spreading tumors num hospital não terciário - Novo modelo preditor?

Hospital Professor Doutor Fernando Fonseca

Sofia Bragança

21189 - Deep Learning and Capsule Endoscopy: Automatic Panendoscopic Detection of Vascular Lesions

Centro Hospitalar São João

Pedro Marílio Cardoso

QUINTA-FEIRA 23 DE NOVEMBRO DE 2023

VÍDEOS I

Presidente: Carlos Vaz

Moderadores: Jorge Sousa/Renato Pereira

Dissecção intermuscular endoscópica no adenocarcinoma do recto

Serviço de Gastrenterologia, Centro Hospitalar de Lisboa Ocidental;

Inês Simão

Double single port proctectomy and ileal pouch anal anastomosis for ulcerative colitis: a video vignette

Centro Hospitalar Universitário de Santo António

Marco Pires

Linfadenectomia lateral pélvica no tratamento do cancro do reto

Hospital de Braga

Manuel Ferreira

Reparação cirúrgica de fistula retovaginal recidivada pela técnica de Retalho de Martius

Hospital Prof. Dr. Fernando Fonseca

Joana Fontainhas

LAPSTAR- Laparoscopic Simultaneous Treatment of Apical Prolapse and Rectocele in a male patient

Hospital de Braga

Rafaela Brás Gonçalves

Os extremos tocam-se: dissecação endoscópica da submucosa de lesão do cego e de lesão do reto de grandes dimensões

Hospital do Divino Espírito Santo de Ponta Delgada, EPER

Francisca Côrte-Real

QUINTA-FEIRA 23 DE NOVEMBRO DE 2023

CASOS CLÍNICOS I

Presidente: Raquel Gonçalves

Moderadores: Carlos Leichsenring/Jaime Ramos

21187 - Uma causa rara de abcesso e fistulização perianal recidivante
Serviço de Gastrenterologia, Centro Hospitalar de Lisboa Ocidental
Raquel R. Mendes

21230 - Intestinal vasculitis presenting with penetrating disease: a case report
Centro Hospitalar de Vila Nova de Gaia/Espinho
Pedro Filipe Mesquita

21235 - Hemorragia hemorroidária refratária em doente jovem: um desafio clínico, uma abordagem multidisciplinar!
Centro Hospitalar Universitário de Santo António
Sofia Bizarro Ponte

21282 - UMA APRESENTAÇÃO RARA DE PLASMACITOMA EXTRAMEDULAR
Hospital Braga
Andreia Costa Guimarães

21317 - Induction of remission of ulcerative colitis with the combination of tacrolimus and ustekinumab
Centro Hospital Universitário de Santo António
Sofia Ponte

21351 - Hemorrhagic shock: a rare form of Crohn's disease presentation
Centro Hospitalar Tondela Viseu
Caroline Soares

19:00 **ASSEMBLEIA GERAL DA SPCP**

**SEXTA-FEIRA
24 DE NOVEMBRO DE 2023**

08:30 - 09:30

COMUNICAÇÕES ORAIS II

Presidente: Paulo Caldeira

Moderadores: Ana Lúcia Sousa/Rui Rainho

21226 - Deep Learning e Endoscopia Minimamente Invasiva – Detecção Panendoscópica de Lesões Pleomórficas

Centro Hospitalar Universitário São João

Francisco Mendes

21221 - Deep Learning e Panendoscopia – Detecção de Lesões Pleomórficas durante Enteroscopia Assistida por Dispositivo

Centro Hospitalar Universitário São João

Francisco Mendes

21212 - Estudo da obstipação funcional: será a manometria anorretal suficiente?

Hospital da Senhora da Oliveira, Guimarães, Portugal

Ana Isabel Ferreira

21292 - Hemorragia como complicação de mucosectomia - análise retrospectiva de um hospital não terciário

Hospital Professor Doutor Fernando Fonseca

Sofia Bragança

21295 - Fatores preditivos de deiscência anastomótica na resseção colorretal por carcinoma

Centro Hospitalar e Universitário de Coimbra

Mónica Lima

SEXTA-FEIRA 24 DE NOVEMBRO DE 2023

VÍDEOS II

Presidente: Anabela Rocha

Moderadores: Fernanda Maçoas/Cristina Silva

Colectomia direita Robótica num doente obeso. Nova plataforma Hugo RAS.

Centro Hospitalar Universitário de Santo António

Pedro Brandão

Adenocarcinoma do reto submetido a dissecação endoscópica da submucosa: o papel da endoscopia no tratamento curativo de lesão gigante do reto

Hospital do Divino Espírito Santo de Ponta Delgada, EPER

Francisca Côrte-Real

Abordagem de tumores do recto baixo com TaTME – técnica passo a passo

Centro Hospitalar Vila Nova de Gaia/Espinho

Ana Ferreira

Efeito adverso raro da terapêutica de vácuo endoluminal nas deiscências anastomóticas colo-rectais: migração profunda

Serviço de Gastrenterologia, Instituto Português de Oncologia de Lisboa de Francisco Gentil
Isadora rosa

Endoscopic full-thickness resection of adenocarcinoma of the colon

Hospital de Braga

José Damasceno E Costa

Underwater Endoscopic Mucosal Resection of a Rectal Neuroendocrine Neoplasia – a new therapeutic approach

Centro Hospitalar Universitário São João

Francisco Mendes

SEXTA-FEIRA 24 DE NOVEMBRO DE 2023

CASOS CLÍNICOS II

Presidente: João Casteleiro

Moderadores: Jorge Miguel Fernandes/Ana Povo

21239 - Série de casos: Proctite Infeciosa - uma entidade mimetizadora de Doença Inflamatória Intestinal

Centro Hospitalar Tondela Viseu

Ana Rute Gomes

21243 - Bad(Ass) - Doença de Crohn Perianal Severa Refratária

Hospital Beatriz Ângelo

Catarina Corrêa Figueira

21306 - Vólvulo do sigmóide estrangulado em hérnia do hiato tipo IV

Hospital da Horta

Catarina Rodrigues

21300 - Tumor de Buschke-Lowenstein: a propósito de um caso clínico

Centro Hospitalar Universitário de São João

Ana Raquel Gonçalves

21324 - Guselkumab no tratamento da Colite ulcerosa: a propósito de dois casos clínicos

Serviço de gastroenterologia, Centro Hospitalar Universitário de Santo António

Sandra Ribeiro Correia

21240 - Melanoma amelanótico anorretal: quando a imunohistoquímica é a chave

Centro Hospitalar de Setúbal

Madalena Teixeira

9:30 - 10:15

SIMPÓSIO I

MODULAÇÃO DO MICROBIOMA INTESTINAL EM COLOPROCTOLOGIA

Moderador: Miguel Mascarenhas Saraiva

Na síndrome de intestino irritável | TERESA FREITAS

Na deiscência anastomótica | NUNO RAMA

10:15 - 10:30

C O F F E E - B R E A K

**SEXTA-FEIRA
24 DE NOVEMBRO DE 2023**

10:30 - 11:40

MESA REDONDA III

CANCRO DO RETO

Presidente: Alexandre Duarte

Moderadores: Fernando Melo/Pedro Barreiro

10:30-10:45 Resseção endoscópica- quando e como
PEDRO AMARO

10:45-11:00 Opções de preservação de órgão na nova
era da neoadjuvância total | JOSÉ LUÍS TRISTANCHO

11:00-11:15 O impacto na qualidade de vida
HENRIQUE FILLMANN

11:15-11:40 Discussão

11:40 - 13:10

FACE2FACE

Presidente: F. Castro Poças

Moderadores: Nuno Figueiredo/ Ana Célia Caetano

Painel de Discussão: Raquel Dias/ António Manso/Paulo Salgueiro

11:40-12:25 Caso Clínico 1 - Colite Ulcerosa
PAULA LAGO/ MARISA SANTOS

12:25-13:10 Caso Clínico 2 - Inércia Cólica
JOSÉ ASSUNÇÃO GONÇALVES/ ILÁRIO FROEHNER JÚNIOR

13:10 - 14:10

A L M O Ç O

SEXTA-FEIRA 24 DE NOVEMBRO DE 2023

14:10 - 14:40

MELHORES PÓSTERES

Presidente: Anabela Pinto

Moderadores: Sandra Barbeiro/Edgar Amorim

21302 - Autologous Platelet-Rich Plasma (a-PRP) treatment for trans-sphincteric perianal fistulas: Clinical experience and outcomes in 20 cases

Hospital da Luz Lisboa

Carlota Branco

21246 - Utilização de transplante de microbiota fecal no tratamento de infeção por clostridioides difficile em doente com colite ulcerosa

Centro Hospitalar Universitário do Algarve

Isabel Malta Carvalho

21062 - Conhecimento da Pessoa com Doença Inflamatória Intestinal

Centro Hospitalar e Universitário de Coimbra;

Dília Lopes

21314 - Eritema gyratum repens, forma de apresentação de cancro colorretal

Serviço de Cirurgia Geral, Centro Hospitalar Universitário do Porto

Bárbara Marinho

21327 - Avulsão mesentérica tipo "bucket-handle" de cólon sigmóide e perfuração síncrona de delgado após traumatismo abdominal fechado - relato de caso

Centro Hospitalar de Trás os Montes e Alto Douro

Carolina Marques

21213 - Polipose associada ao MUTYH: Casuística de um hospital terciário

Instituto Português de Oncologia - Porto;

Caroline Coutinho

14:40 - 15:10

CONFERÊNCIA II

NOVOS CONCEITOS NO TRATAMENTO CIRÚRGICO DA INCONTINÊNCIA ANAL: ESFINCTEROPLASTIA ANATÓMICA

Presidente: Nuno Rama

Conferencista: Garcia Armengol

**SEXTA-FEIRA
24 DE NOVEMBRO DE 2023**

15:10 - 16:00

SIMPOSIO II

O FUTURO DA PRÁTICA CLÍNICA NA SÍNDROME DO
INTESTINO CURTO (SIC)

Moderador: António Oliveira

Inovação na Síndrome do Intestino Curto

MIGUEL FROIS BORGES

A mudança de paradigma no tratamento dos doentes com
SIC | MARISA SANTOS

16:00 - 16:30

INTERVALO

16:30 - 17:30

MESA REDONDA IV

PATOLOGIAS RENEGADAS

Presidente: Júlio Leite

Moderadores: Bruno Rosa/Manuel Rosete

16:30-16:45 Prurido Anal | MARTINHA HENRIQUES

16:45-17:00 Lesões pré-malignas do canal anal
ANDREIA ALBUQUERQUE

17:00-17:15 Cancro do canal anal | MANUEL LIMBERT

17:15-17:30 Discussão

17:30 - 18:00

CONFERÊNCIA III

OUT OF THE BOX

BURNOUT E BOREOUT - PREVENÇÃO

Presidente: Pedro Correia da Silva

Conferencista: Cláudio Laureano

19:00

**SESSÃO DE ENCERRAMENTO E ENTREGA DE
PRÉMIOS**



PÓSTERES



Conhecimento da Pessoa com Doença Inflamatória Intestinal

Dília Lopes¹; Manuela Peralta¹; Marta Vidal¹; Abel Cavaco¹; Marques Andréa²

1 - Centro Hospitalar e Universitário de Coimbra; 2 - Escola Superior de Enfermagem de Coimbra

Análise descritiva de doentes da consulta de Gastrenterologia com polipose serreada e polipose associada ao MUTYH

José Damasceno E Costa¹; Andreia Guimarães¹; Tânia Carvalho¹; Rita Seara Costa¹; Raquel Gonçalves¹

1 - Hospital de Braga

Condilomas acuminados ou malignados? A propósito de um caso clínico

Margarida Rouxinol¹; Sílvia Silva¹; Ricardo Pereira¹; Rita Marques¹; João Pinto-De-Sousa¹

1 - Centro Hospitalar de Trás-os-Montes e Alto Douro

Doença de Paget Perianal: um caso clínico.

Daniela Lira¹; Sofia Dias Da Silva¹; Ana Moreira¹; Maria Reigota Miranda¹; Maria Costa¹; Maria João Carvalho¹;

Margarida Martins¹; Júlio Alves¹; Joana Noronha¹

1 - Centro Hospitalar do Baixo Vouga

Operação de Delorme: caso clínico

João Pedro Araújo Teixeira¹; André Gonçalves¹; Luís Malheiro¹; Elisabete Barbosa¹

1 - Centro Hospitalar São João

Perfuração cólica na Doença de Crohn – Um caso raro de cirurgia emergente

Daniela Martins¹; Rita Marques¹; Margarida Dupont¹; Gonçalo Guidi¹; João Carvas¹; Ricardo Pereira¹; Cátia Ferreira¹;

Pedro Costa¹; João Pinto-De-Sousa¹

1 - Centro Hospitalar de Trás-Os-Montes e Alto Douro

Volvo do cólon sigmoide: uma causa de oclusão intestinal

Tiago Alexandre Ventura Antunes¹; Miguel Ângelo²; Catarina Melo¹; José Guilherme Tralhão¹

1 - Centro Hospitalar e Universitário de Coimbra; 2 - Instituto Português de Oncologia - Coimbra

Polipose associada ao MUTYH: Casuística de um hospital terciário

Fabiana Sousa²; Ana Oliveira²; José Pedro Vieira De Sousa²; Manuela Baptista²; Elisabete Barbosa²; André Vale

Guimarães¹; Carolina Coutinho²

1 - Instituto Português de Oncologia - Porto; 2 - Centro Hospitalar Universitário de São João

Choque séptico e escroto agudo: uma apresentação atípica de apendicite aguda

Maria Reigota Miranda¹; Sofia Dias Da Silva¹; Ana Moreira¹; Daniela Lira¹; Maria Costa¹; Maria João Carvalho¹;

Francisca Vilão²; José Baião¹; Marta Serra¹; Joana Noronha¹

1 - Centro Hospitalar do Baixo Vouga; 2 - IPO Coimbra

Twist de um Volvo do Cego

Ana Rita Lourenço¹; Helena Devesa¹; Sónia Fortuna Martins¹; Beatriz Louro¹; Renato Barradas¹; Luís Ferreira¹

1 - Hospital Distrital de Santarém

Colorectal endoluminal vacuum therapy: a case series

Pedro Filipe Mesquita¹; Ana Ponte¹; João Correia¹; Maria Manuela Estevinho¹; Catarina Costa¹; Teresa Freitas¹

1 - Centro Hospitalar de Vila Nova de Gaia/Espinho, Serviço de Gastrenterologia

Utilização de transplante de microbiota fecal no tratamento de infeção por clostridioides difficile em doente com colite ulcerosa

Isabel Malta Carvalho¹; Tânia Gago¹; Marta Eusébio¹; João Neves¹; Sónia Barros¹; Luís Relvas¹; Margarida Portugal¹;

Paulo Caldeira¹; Bruno Peixe¹

1 - Centro Hospitalar Universitário do Algarve

Neoplasias do Canal Anal – 5 anos de Experiência de um Serviço

Gonçalo Guidi¹; Rita Marques¹; Cátia Ferreira¹; Ricardo Vaz-Pereira¹; Urânia Fernandes¹; Daniela Martins¹; Clara Leaf¹;

Bruno Vieira¹; Carolina Marques¹; João Pinto-De-Sousa¹

1 - CHTMAD

Doença de Paget perianal: uma abordagem não cirúrgica

Bruno Barbosa¹; Sara Catarino¹; Fernando Valério¹; Jorge Pereira¹

1 - Centro Hospitalar Tondela-Viseu

Autologous Platelet-Rich Plasma (a-PRP) treatment for trans-sphincteric perianal fistulas: Clinical experience and outcomes in 20 cases

Carlota Branco^{1,2}; Catarina Palma^{1,2}; Patrícia Motta Lima^{1,2}; José Assunção Gonçalves^{1,2}; João Grenho²; Paulino Jorge¹

1 - Hospital da Luz Lisboa; 2 - Hospital da Luz Oeiras

Adenocarcinoma do Canal Anal - Caso Clínico

Margarida Dupont¹; Carolina Marques¹; Juliana Ribeiro¹; Clara Leal¹; Bruno Vieira¹; Daniela Martins¹; Nádía Tenreiro¹; Rita Marques¹; João Pinto-De-Sousa¹

1 - Centro Hospitalar De Trás-Os-Montes E Alto Douro

Tumores neuro-endócrinos do trato digestivo inferior - experiência num hospital terciário

Carolina Robalo¹; Marco Pires¹; Bárbara Marinho¹; Paula Marques¹; Ezequiel Silva^{2,3}; Pedro Brandão^{2,3}; Mónica Sampaio^{2,3}; Cristina Silva^{2,3}; Marisa Santos^{2,3}

1 - Cirurgia Geral, Centro Hospitalar Universitário de Santo António (CHUdSA); 2 - Unidade de Cirurgia Colorretal, Centro Hospitalar Universitário de Santo António (CHUdSA); 3 - School of Medicine and Biomedical Sciences (ICBAS), Universidade do Porto

Fecopneumotórax - complicação rara de colite ulcerosa

Catarina Rodrigues¹; Marta Guimarães²; Rui F. Almeida²; Mário Nora²

1 - Hospital da Horta; 2 - Centro Hospitalar de Entre Douro e Vouga

Eritema gyratum repens, forma de apresentação de cancro colorretal

Bárbara Marinho¹; Ezequiel Silva²; Pedro Brandão²; Mónica Sampaio²; Ana Cristina Silva²; Marisa D. Santos²

1 - Serviço de Cirurgia Geral, Centro Hospitalar Universitário do Porto; 2 - School of Medicine and Biomedical Sciences (ICBAS), Universidade do Porto

Avulsão mesentérica tipo “bucket-handle” de cólon sigmóide e perfuração síncrona de delgado após traumatismo abdominal fechado - relato de caso

Carolina Marques¹; Rita Marques¹; Cátia Ferreira¹; Ricardo Pereira¹; Gonçalo Guidi¹; Daniela Martins¹; Bruno Vieira¹; Clara Leal¹; Margarida Dupont¹; João Pinto-De-Sousa¹

1 - Centro Hospitalar de Trás os Montes e Alto Douro

Doença de Crohn perianal - Exuberante forma inicial de apresentação

Filipa Corte-Real¹; Milene Sá¹; Fernando Valério¹; Jorge Pereira¹

1 - Centro Hospitalar Tondela-Viseu

Oclusão intestinal por bezoar: relato de um caso

Rita Marques¹; Ricardo Vaz Pereira¹; Carolina Marques¹; Margarida Dupont¹; Juliana Ribeiro¹; Cátia Ferreira¹; Artur Ribeiro¹; Paulo Jorge Sousa¹; João Pinto-De-Sousa¹; Clara Leal¹

1 - Centro Hospitalar de Trás-os-Montes e Alto Douro

MÁ ROTAÇÃO INTESTINAL EM ADULTO COM ADENOCARCINOMA DO CÓLON ASCENDENTE

Bruno Vieira¹; Artur Ribeiro¹; Rita Marques¹; Ricardo Vaz Pereira¹; Paulo Sousa¹; Clara Leal¹; Carolina Marques¹; Margarida Dupont¹; Juliana Ribeiro¹; João Pinto De Sousa¹

1 - Centro Hospitalar de Trás-os-Montes e Alto Douro

Caso curioso de neoplasia mucinosa do apêndice apresentando-se com apendicite e salpingite agudas

Bruno Vieira¹; Nádía Tenreiro¹; Fernando Próspero¹; André Marçal¹; Gonçalo Guidi¹; Daniela Martins¹; Maria Gualter¹; João Pinto De Sousa¹

1 - Centro Hospitalar de Trás-os-Montes e Alto Douro

Tratamento de fistula recto-vaginal por abordagem trans-perineal com injeção de matriz autóloga de plasma enriquecido com fatores de crescimento plaquetários (a-PRP): 2 casos clínicos

Catarina Palma¹; Carlota Branco¹; Patrícia Lima²; José Assunção Gonçalves^{1,2}; João Grenho²; Jorge Paulino¹

1 - Hospital da Luz Lisboa; 2 - Hospital da Luz Oeiras

ALFASIGMA 



abbvie

Applied
Medical 

SERVIER*
moved by you



BIBRAUN
SHARING EXPERTISE

BiOWise
Pharmaceuticals

CARDIOLINK
PORTUGAL
Tecnologia Médica Inovadora



Endotécnica
Grupo MICRO-TECH



FERRING
PRODUTOS FARMACÉUTICOS

RECORDATI

Janssen 

MoonSurge
Cirurgia e Inovação

Medtronic

Palex
Constant Improvement
LUSOPALEX

Pfizer

PHARMA
KERN
Biologics

phytoderM.

SPCare 
Equipamentos Farmacéuticos Lda

TECNIMEDE
GROUP

TILLOTTS PHARMA
ZERIA GROUP

MCOUTINHO
BOMCAR



bit.ly/Coloproctologia2023

SECRETARIADO

DIVENTOS Joana Osório / joana.osorio@diventos.com

SPCP Rui Pais / spcoloprocto@gmail.com / spcoloprocto.org

 Sociedade
Portuguesa de
Coloproctologia





Etoxisclerol®

polidocanol (lauromacrogol 400)

O seu parceiro de sucesso utilizado mundialmente no tratamento da doença hemorroidária

Indicado para o tratamento da doença hemorroidária (grau I e II)¹



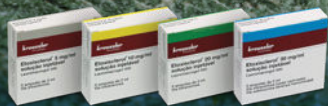

Disponível nas dosagens de 5, 10, 20 e 30 mg/ml

(respetivamente, 0,5%, 1%, 2% e 3%), na apresentação de 5 ampolas de 2 ml¹

ALFASIGMA



IECRM. Nome do medicamento: Etoxisclerol 5 mg/ml, 10 mg/ml, 20 mg/ml, 30 mg/ml solução injetável. **Composição qualitativa e quantitativa:** Etoxisclerol é um agente esclerosante à base de lauromacrogol 400. Além da sua atual Denominação Comum Internacional (DCI), a substância ativa é também conhecida por **polidocanol (DCI anterior)**. Cada ampola (2 ml) contém: Etoxisclerol 5 mg/ml - Teor em substância ativa 10 mg; Etoxisclerol 10 mg/ml - Teor em substância ativa 20 mg; Etoxisclerol 20 mg/ml - Teor em substância ativa 40 mg; Etoxisclerol 30 mg/ml - Teor em substância ativa 60 mg. Excipientes com efeito conhecido: Etanol - 42 mg/ml, Potássio - 0,124 mg/ml (sob a forma de fosfato monopotássico), Sódio - 0,310 mg/ml (sob a forma de fosfato dissódico di-hidratado). **Forma farmacéutica:** Solução injetável. **Indicação terapêutica:** Etoxisclerol está indicado para escleroterapia de veias varicosas e da doença hemorroidária. **Posologia e modo de administração:** São necessárias diferentes concentrações de Etoxisclerol em função do tipo e da dimensão das veias varicosas a serem tratadas. No tratamento da doença hemorroidária, utiliza-se Etoxisclerol 30 mg/ml. O produto pode ser usado quer sob a forma de líquido quer sob a forma de uma microespuma viscosa, com pequenas bolhas, homogênea, padronizada. Caso sejam referidas várias concentrações para um determinado tipo de veia (ver tabela abaixo), deve ler-se em consideração o diâmetro da veia e a situação de cada doente. Em caso de dúvida, deverá selecionar-se a concentração mais baixa. Dependendo do grau e extensão das veias varicosas, poderão ser necessários vários tratamentos. **Posologia:** Escleroterapia de veias varicosas: Não deve, geralmente, exceder-se a dose de 2 mg de lauromacrogol 400 por kg de peso corporal por dia. Para um doente com 70 kg de peso, podem injetar-se, no total, até 140 mg de lauromacrogol 400. Os 140 mg de lauromacrogol 400 estão contidos em: Etoxisclerol 5 mg/ml - 28 mg, Etoxisclerol 10 mg/ml - 14 ml, Etoxisclerol 20 mg/ml - 7 ml, Etoxisclerol 30 mg/ml - 4,6 ml. Quando se aplica a microespuma esclerosante, recomenda-se que não seja excedida a dose total de 10 ml de microespuma por sessão e por dia, independentemente do peso corporal do doente e da concentração de lauromacrogol 400. Volumes mais elevados de microespuma poderão ser aplicáveis em função da avaliação do risco-benefício para cada indivíduo. Escleroterapia de telangiectasias: Dependendo da dimensão da zona a ser tratada, são administrados 0,1-0,2 ml de Etoxisclerol 5 mg/ml por cada injeção por via intravenosa. Escleroterapia de telangiectasias de veias centrais: Dependendo da dimensão da zona a ser tratada, são administrados 0,1-0,2 ml de Etoxisclerol 5 mg/ml ou 10 mg/ml por cada injeção por via intravenosa. Escleroterapia de veias reticulares: Dependendo do tamanho da veia varicosa a ser tratada, são administrados 0,1-0,3 ml de Etoxisclerol 10 mg/ml por cada injeção por via intravenosa. Escleroterapia de veias varicosas pequenas: Dependendo do tamanho da veia varicosa a ser tratada, são administrados 0,1-0,3 ml de Etoxisclerol 10 mg/ml sob a forma de solução por cada injeção por via intravenosa. Quando se utiliza Etoxisclerol 10 mg/ml sob a forma de microespuma como, por exemplo, para o tratamento de veias tributárias varicosas (varizes colaterais), administram-se até 4-6 ml por cada injeção. No tratamento de veias perforantes com microespuma administram-se até 2-4 ml por cada injeção. Escleroterapia de veias varicosas médias: Dependendo do diâmetro das veias varicosas a serem tratadas, utiliza-se Etoxisclerol 20 mg/ml ou 30 mg/ml. Dependendo da extensão do segmento a ser tratado, podem efetuar-se várias injeções de até 2 ml de solução por cada injeção. Quando se utiliza Etoxisclerol 20 mg/ml sob a forma de microespuma como, por exemplo, para o tratamento de veias tributárias ou veias perforantes varicosas, administram-se até 2 ml de microespuma por cada injeção. Quando se utiliza Etoxisclerol 20 mg/ml ou 30 mg/ml sob a forma de microespuma, administram-se até 4 ml por cada injeção para as pequenas safenas e até 6 ml para as grandes safenas. Escleroterapia de veias varicosas grandes: Dependendo da extensão do segmento a ser tratado, podem efetuar-se várias injeções (2-3) de até 2 ml de Etoxisclerol 30 mg/ml sob a forma de solução por cada injeção. Quando se utiliza Etoxisclerol 30 mg/ml sob a forma de microespuma como, por exemplo, para o tratamento de veias safenas, administram-se até 4 ml por cada injeção para as pequenas safenas e até 6 ml para

as grandes safenas. Escleroterapia da doença hemorroidária: Durante uma sessão de tratamento, não deve exceder-se um total de 3 ml de Etoxisclerol 30 mg/ml. Dependendo dos resultados, administram-se no máximo 1,0 ml por hemorrida estritamente por injeção submucosa. No tratamento de uma hemorrida com localização às 11 horas no homem, a quantidade injetada não deve exceder 0,5 ml de Etoxisclerol 30 mg/ml devido à proximidade da uretra e da próstata. População pediátrica: Não existe uma utilização relevante de Etoxisclerol na população pediátrica. **Modo de administração:** Escleroterapia de veias varicosas: Todas as injeções são efetuadas por via intravenosa; deve verificar-se a posição da agulha (por exemplo, através da aspiração de sangue). Escleroterapia de telangiectasias de veias centrais. Escleroterapia de veias reticulares: As injeções são geralmente efetuadas com a perna colocada na horizontal. São utilizadas seringas de deslizeamento suave. Para as telangiectasias são utilizadas agulhas muito finas (exemplo, agulhas para administração de insulina). A injeção é efetuada tangencialmente e dada lentamente. Escleroterapia de varizes pequenas, médias e grandes Independentemente da forma como se efetua a venopunção (no doente em pé apenas com a cânula ou no doente sentado com a seringa pronta para efetuar a injeção), as injeções são geralmente efetuadas com a perna colocada na horizontal. Para a escleroterapia recomenda-se a utilização de seringas descartáveis de deslizeamento suave, assim como agulhas com diferentes diâmetros, dependendo da indicação. Quando se utiliza microespuma, a perna pode ser colocada na horizontal ou elevada cerca de 30 - 45° acima da horizontal para se efetuar a injeção. A venopunção direta e a injeção em veias não visíveis devem ser orientadas por ecograma duplex. A agulha não deve ser inferior a 25G. Nota: Os trombos que ocasionalmente se desenvolvem, são removidos por incisão e extração do trombo. Tratamento de compressão após a injeção de Etoxisclerol Após ser coberto o local da injeção, deve aplicar-se uma ligadura de forte compressão ou uma meia elástica. Em seguida, o doente deve andar durante 30 minutos. Duração da compressão: alguns dias até várias semanas, dependendo da extensão e gravidade das varizes. Escleroterapia da doença hemorroidária Injeção ser estritamente submucosa e aplicada diretamente na hemorrida ou acima desta no tecido circundante dos vasos que a irrigam. **Advertências:** Devem tomar-se precauções especiais na zona do músculo do esfíncter anal interno devido ao risco de lesões e problemas de incontinência subsequentes. Poderão ser necessários vários tratamentos, dependendo do grau da doença hemorroidária. **Contraindicações:** Escleroterapia de veias varicosas: Hipersensibilidade à substância ativa ou a qualquer um dos excipientes mencionados. Doença sistémica aguda grave (especialmente não se trata), imobilização, doença arterial oclusiva grave (Fontaine estadios III e IV), doenças tromboembólicas, elevado risco de trombose (como, por exemplo, conhecida trombofilia hereditária) ou doentes com múltiplos fatores de risco, tais como uso de contraceptivos hormonais ou terapêutica hormonal de substituição, obesidade, tabaco e períodos alargados de imobilização). Adicionalmente, a seguinte contraindicação absoluta aplica-se à escleroterapia com microespuma: shunt direita-esquerda contido sintomático. Escleroterapia da doença hemorroidária: Hipersensibilidade à substância ativa ou a qualquer um dos excipientes mencionados. Doença sistémica aguda grave (especialmente se não tratada), inflamações agudas na zona da injeção. Titular da Autorização de Introdução no Mercado: Chemische Fabrik Kreussler & Co. GmbH, Rheingaustrasse 87-93, 65203 Wiesbaden, Alemanha. **Data da Autorização de Introdução no Mercado:** 27 de fevereiro de 2015. **Data da última revisão do texto:** 06 de maio de 2020. **Nota: Equivalência de dosagens:** 5 mg/ml = 0,5%; 10 mg/ml = 1%; 20 mg/ml = 2%; 30 mg/ml = 3%. Medicamento sujeito a receita médica. **Medicamento não comparticipado:** Etoxisclerol 5 mg/ml solução injetável: € 19,36; Etoxisclerol 10 mg/ml solução injetável: € 13,90; Etoxisclerol 20 mg/ml solução injetável: € 25,25; Etoxisclerol 30 mg/ml solução injetável: € 27,35. Para mais informações deverá contactar o representante do Titular da Autorização de Introdução no Mercado: Alfasigma Portugal, Lda, Avenida José Malhoa nº 2, Edifício Malhoa Plaza, Piso-Escritório 2.2, 1070-325 Lisboa, Portugal.

Referência: 1. Resumo das Características do Medicamento Etoxisclerol®. Para mais informações deverá contactar o titular de Autorização de Introdução no Mercado. IECRCM ou RCM disponível a pedido.

ETX.06.2023 | Data de elaboração: 16/11/2023

ALFASIGMA

ALFASIGMA PORTUGAL, LDA

Av. José Malhoa 2, Ed. Malhoa Plaza, Escritório 2.2 - 1070-325 Lisboa, Portugal

Para mais informações, contacte o Titular da Autorização de Introdução no mercado.

Contacto para reporte de efeitos adversos:

<https://pt.alfasigma.com/areas-terapeuticas/farmacovigilancia/> ou farmacovigilancia.pt@alfasigma.com

kreussler
FARMACIA